



por el DMD
THOMAS ZUMSTEIN
Suiza



ESTUDIO CASUÍSTICO: AUMENTO DE HUESO CON COBERTURA MEDIANTE *GEISTLICH BIO-GIDE*® EN UN LADO DE LA BOCA Y UNA MEMBRANA DE COLÁGENO RETICULADA EN EL LADO OPUESTO.



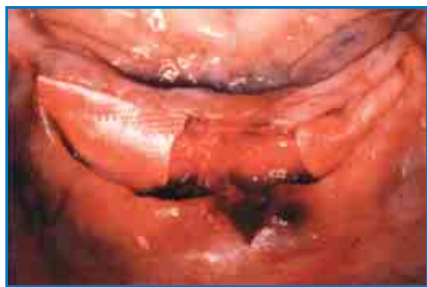

Tras un AUMENTO ÓSEO BILATERAL POSTERIOR a la colocación del IMPLANTE, utilizando HUESO propio obtenido con un FILTRO DE HUESO, el INJERTO del lado derecho se cubre con una MEMBRANA DE COLÁGENO RETICULADA y el del lado izquierdo con *GEISTLICH BIO-GIDE*®.



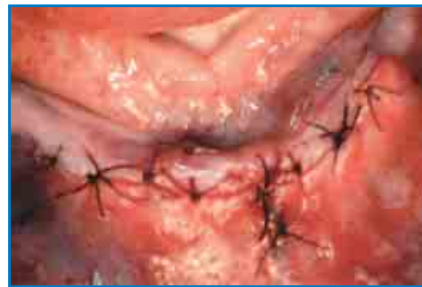

Situación tras el cierre de la HERIDA QUIRÚRGICA.



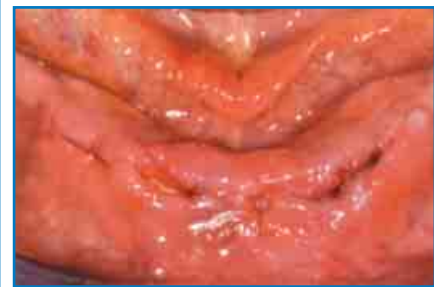

Al retirar las SUTURAS a los 7 días se observa una DEHISCENCIA de TEJIDOS BLANDOS en el lado tratado con la MEMBRANA DE COLÁGENO RETICULADO.



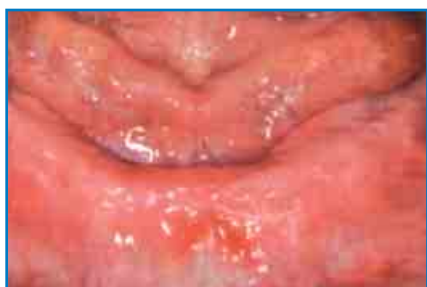

ZONA CICATRIZADA a los 3 meses (antes de la colocación del PILAR).



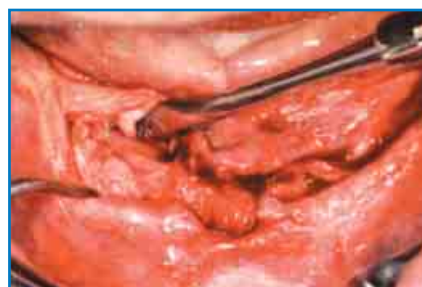

En el momento de la APERTURA QUIRÚRGICA todavía existen FRAGMENTOS de la MEMBRANA DE COLÁGENO RETICULADO.



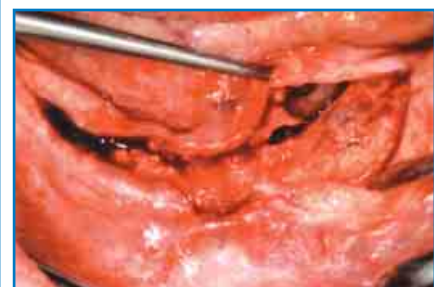

En el LADO CONTRALATERAL, *GEISTLICH BIO-GIDE*® se ha integrado de forma óptima en el TEJIDO CIRCUNDANTE.

ACERCA DEL AUTOR.

El Dr. THOMAS ZUMSTEIN, es egresado y doctorado en ODONTOLOGÍA por la UNIVERSIDAD DE ZURICH. Especialista en CIRUGÍA ORAL.

Se ha desempeñado como docente en el CENTRO DE ODONTOLOGÍA, CIRUGÍA ORAL Y MÁXI-

LOFACIAL de la UNIVERSIDAD DE ZURICH y ha desarrollado su profesión en el ámbito privado. Es miembro de la ASOCIACIÓN SUIZA DE CIRUGÍA ORAL Y ENFERMEDADES DE LA BOCA, la SOCIEDAD SUIZA DE PERIODONCIA, la SOCIEDAD SUIZA DE ODONTOLOGÍA RECONSTRUCTIVA, la SOCIEDAD SUIZA DE IMPLANTOLOGÍA y la SOCIEDAD SUIZA DE CIRUGÍA ORAL Y ESTOMATOLOGÍA.

Es Director de la CLÍNICA DENTAL ZUMSTEIN en LUCERNA, SUIZA.

Dicta conferencias en su país y en el extranjero sobre IMPLANTES DENTALES Y ODONTOLOGÍA RECONSTRUCTIVA.

CONTACTO CON EL AUTOR:

www.zumstein-dental-clinic.ch
info@zumstein-dental-clinic.ch

